Ποιο είναι το “σημάδι” που προδίδει την επερχόμενη σχιζοφρένεια

/ [Επιστήμες, Τέχνες & Πολιτισμός](#)



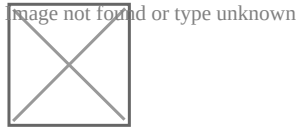

Ορισμένες “παρατυπίες” στον ανθρώπινο εγκέφαλο είναι παρούσες πολύ προτού ένα άτομο αναπτύξει συμπτώματα σχιζοφρένειας, σύμφωνα με έρευνα που δημοσιεύθηκε στην επιστημονική επιθεώρηση JAMA Psychiatry.

Σε προηγούμενη μελέτη, ερευνητές από το πανεπιστήμιο του Yale στις ΗΠΑ διαπίστωσαν ότι **η σχιζοφρένεια συνδέεται με σημαντικές αλλαγές στις συνδέσεις μεταξύ του θαλάμου και του μετωπιαίου φλοιού στον εγκέφαλο.** Ο θάλαμος είναι ένα σημαντικό σύστημα αναμετάδοσης στον εγκέφαλο και ο μετωπιαίος φλοιός εμπλέκεται στο υψηλότερο επίπεδο σκέψης.

Σε αυτή τη νέα μελέτη, οι ερευνητές διαπίστωσαν ότι οι αλλαγές αυτές είναι ήδη παρούσες πριν από την διάγνωση της σχιζοφρένειας, μιας σοβαρής ψυχικής ασθένειας. **Τα ευρήματα προσφέρουν ένα δυνητικό “βιοδείκτη” για την ασθένεια** που επηρεάζει το 1% των ανθρώπων σε όλο τον κόσμο, είπαν οι ερευνητές.

“Μέχρι αυτή τη μελέτη, δεν ξέραμε αν αυτό το μοτίβο ήταν αποτέλεσμα της νόσου ή ένα δυνητικό υποπροϊόν των φαρμάκων ή κάποιου άλλου παράγοντα”, δήλωσε χαρακτηριστικά ο επικεφαλής συγγραφέας της μελέτης Άλαν Αντίσεβιτς, επίκουρος καθηγητής της ψυχιατρικής.

“Αποδείξαμε ότι αυτές οι ίδιες ανωμαλίες υπάρχουν ήδη σε άτομα που διατρέχουν μεγαλύτερο κίνδυνο για την ανάπτυξη ψύχωσης”, εξήγησε.

Η σχιζοφρένεια συνήθως αναπτύσσεται στο τέλος της εφηβείας ή στις αρχές της ενηλικίωσης, αλλά οι ασθενείς συχνά βιώνουν τα πρώτα προειδοποιητικά σημάδια, όπως η ήπια υποψία, ή οι “φωνές στο κεφάλι” τους πιο νωρίς.

Σε αυτή τη νέα μελέτη, οι ερευνητές ανέλυσαν τους εγκεφάλους 243 ατόμων με πρώιμα προειδοποιητικά σημάδια της σχιζοφρένειας και 154 υγιείς ανθρώπους, και στη συνέχεια παρακολούθησαν την πορεία της υγείας τους για δύο χρόνια.

Οι επιστήμονες επισημαίνουν, ωστόσο, ότι απαιτείται περαιτέρω έρευνα για να επιβεβαιωθεί το εάν οι αλλαγές στον εγκέφαλο που προσδιορίζονται στην παρούσα μελέτη είναι εκείνες που προκαλούν την επερχόμενη σχιζοφρένεια, ή όχι.

Από Μιχάλης Θερμόπουλος

Πηγές: www.medicinenet.com– iatropedia.gr